

UAB "JAKOVO VETERINARIJOS CENTRAS"

Gerosios Vilties 1, 03147, Vilnius

Tel. +370 5 2132982, +370 5 2105048, fax +370 5 2105049

Darbo laikas: I-VII 9-22 val., VII 9-21 val. (be poilsio dienų)

RADIOLOGINIO TYRIMO ATASKAITA

Tyrimo data: 2019-01-28

Ataskaitą surašė: Marius Aniškevičius

El.paštas: marius@vetmed.lt, **tel.** (+370 5) 2105048

A. Informacija apie tyriamąjį gyvūną: (Gyvūno rūšis, lytis, vardas, gimimo data)

Собака, Бернский зенненхунд, самка, Марта, 2011-09-01

B. Gyvūno savininkas: (Vardas, pavardė, adresas)

Komsa Aksana, ul. Burdeunogo 18-98, Минск, Беларусь, +375296385225, komsa_oksana@mail.ru

1. Rekonstrukcijų ir vaizdų skaičius:

2 сканирования (нативно), 4 реконструкции, 1961 снимок.

2. Anatominė sritis:

Позвоночник.

3. Tyrimo metu nustatyti radiologiniai pakitimai:

В отсканированных частях позвоночника видны признаки дегенеративных изменений – межпозвоночные пространства мультисегментарно сужены, ограничены массивными вентральными, латеральными боковыми остеофитами, размером до ~13 мм.

L1/2 – межпозвоночный диск циркулярно, больше вправо, до ~4 мм пролабирует в спинномозговой канал несколько деформируя вентральный контур текального мешка спинного мозга, правая межпозвоночная щель сужена за счет бокового остеофита.

L2/3 – межпозвоночный диск парамедианально влево до ~ 7 мм, пролабирует в спинномозговой канал, несколько дислоцируя текальный мешок спинного мозга дорсолатерально вправо и сужая левый боковой карман.

L3/4 – межпозвоночный диск медианально до ~ 5 мм пролабирует в спинномозговой канал, несколько деформируя вентральный контур текального мешка спинного мозга.

K7/S1 – межпозвоночный диск медианально до ~ 4 мм пролабирует в спинномозговой канал, выраженного фораминального стеноза не видно.

Артрозные изменения в тазобедренных суставах билатерально (П>Л).

4. Išvada:

Мультисегментарные грыжи межпозвоночных дисков, размером до 7 мм. Выраженный признаков стеноза спинномозгового канала и/или компрессии спинного мозга в день

исследования не видно;

Признаки значительных дегенерационных изменений в структурах позвоночника, тазобедренных суставах (П>Л)

Veterinarijos gydytoja Marius Aniškevičius

Ataskaitos surašymo data: 2019-02-13

P.S. Jei turite klausimų dėl ataskaitoje pateiktos medžiagos, prašome kreiptis į tyrimą atlikusį gydytoją nurodytu el.paštu arba telefonu. (el.laiške būtinai nurodykite savo telefono numerį).

Vaizdai:

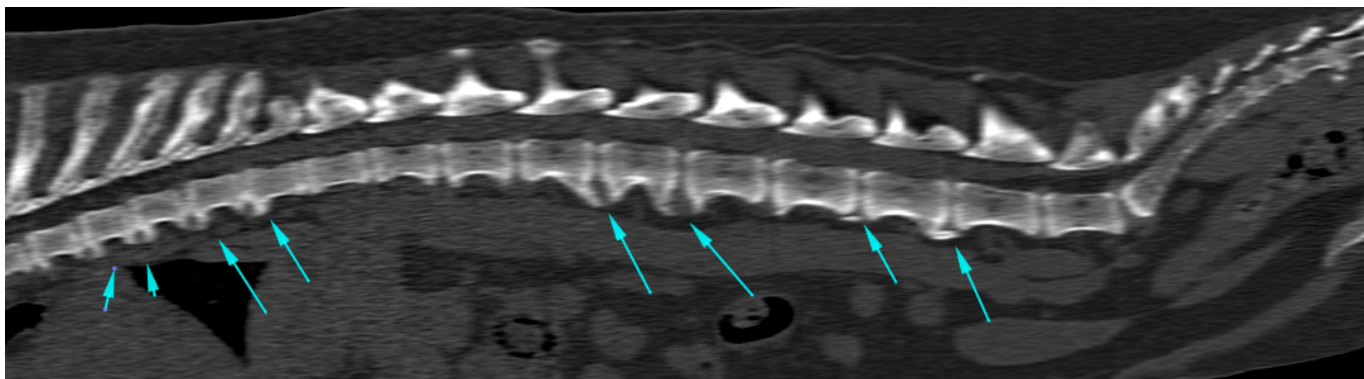

Осеофиты





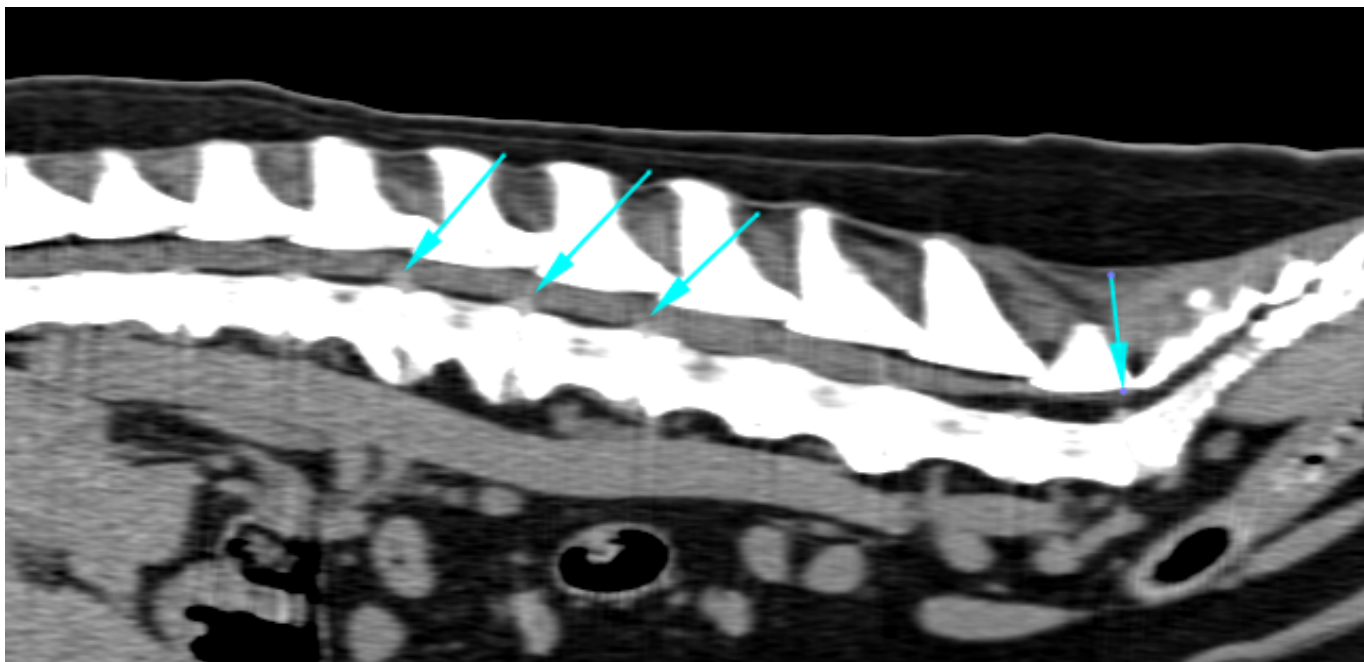

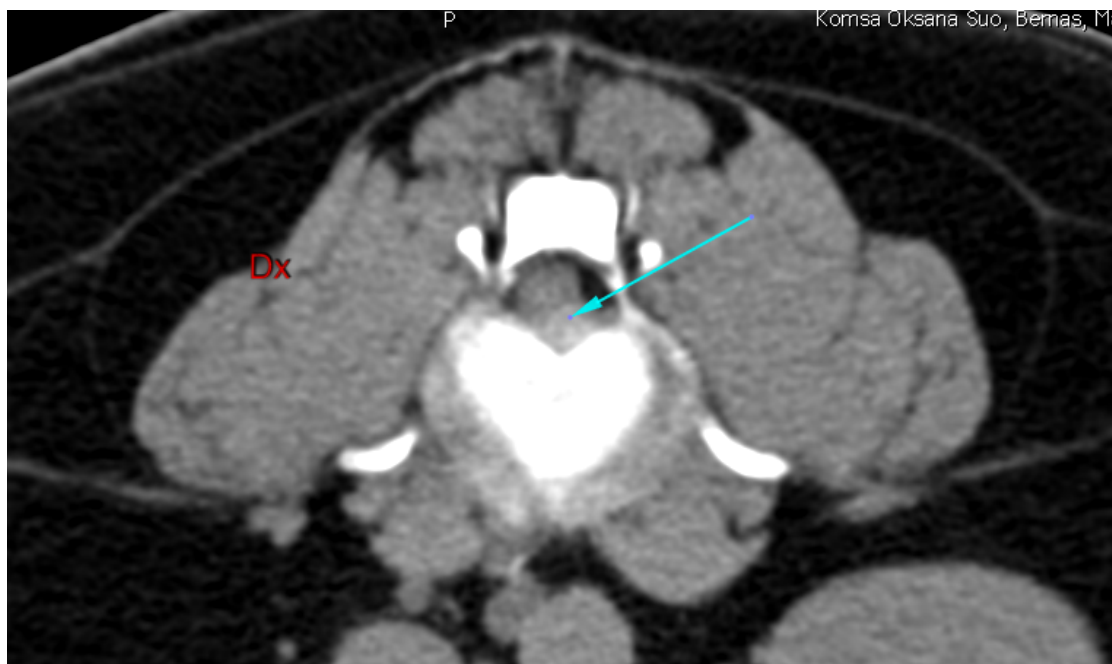

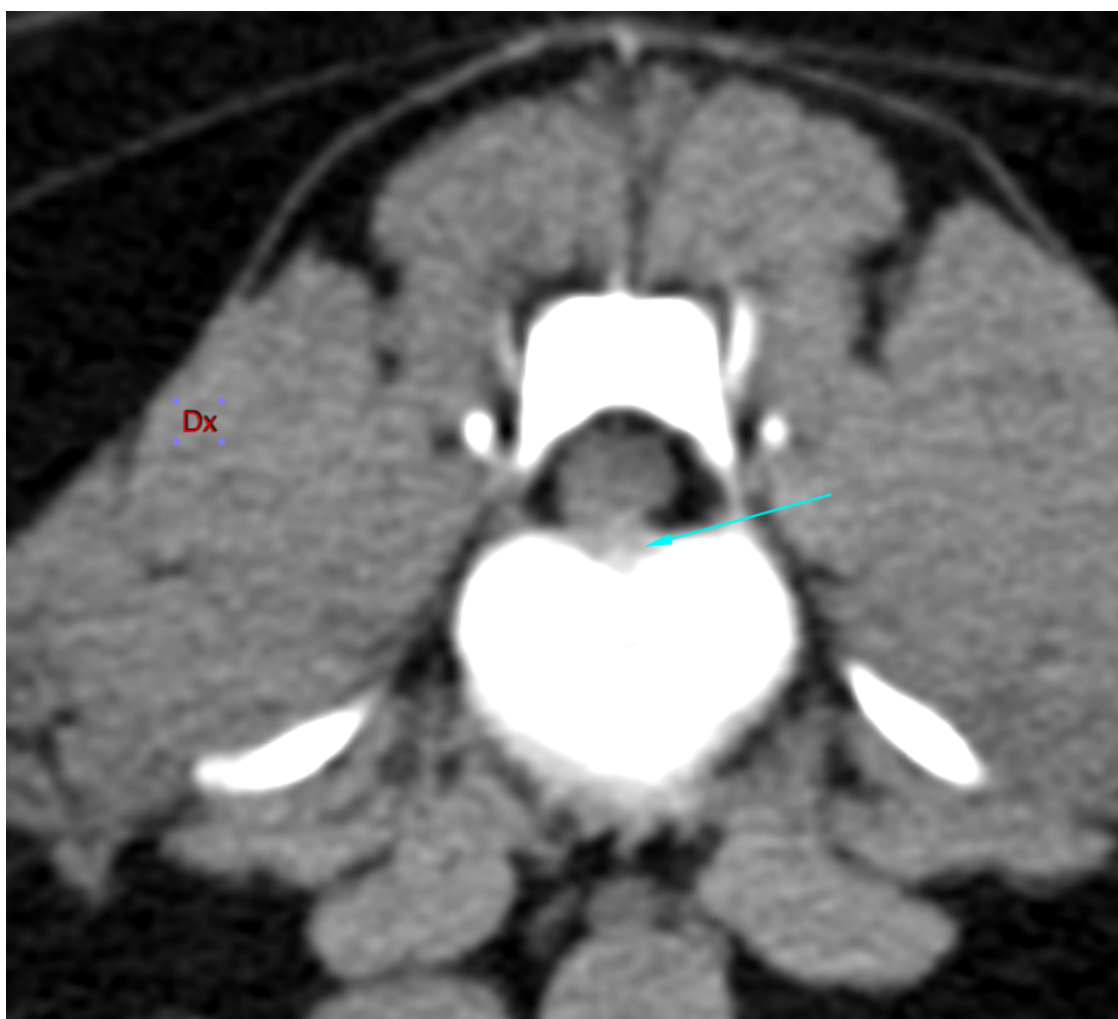

Грыжи межпозвоночных дисков.



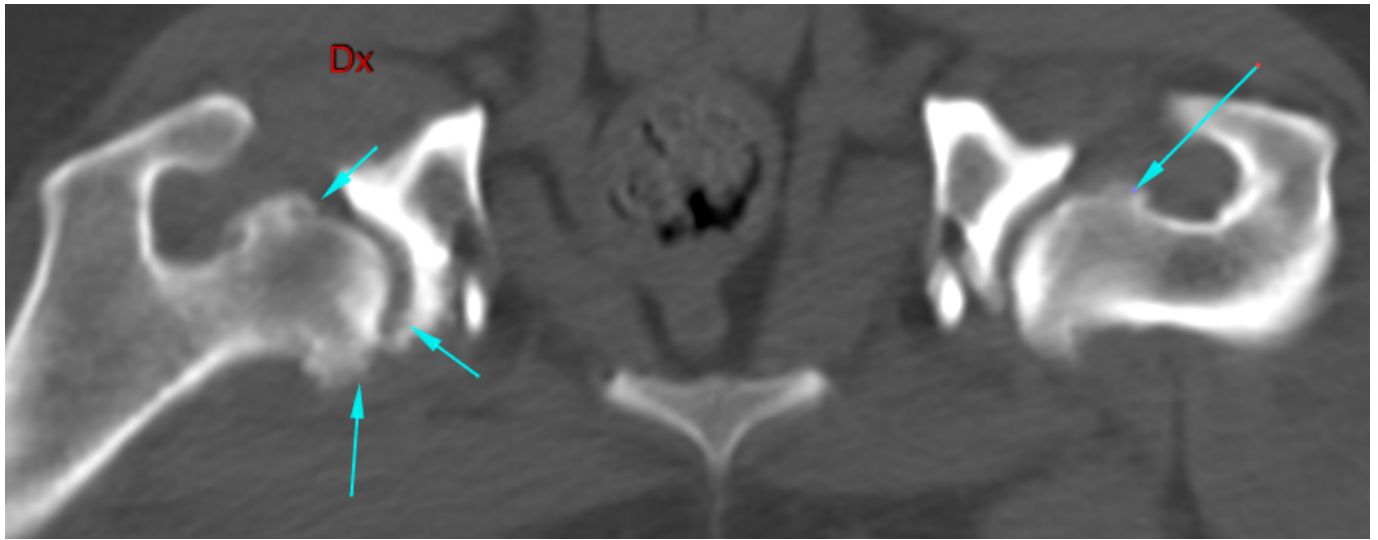

Артрозные изменения в тазобедренных суставах билатерально (П>Л).